Diagnóstico diferencial en
neuroimagen:

La columna vertebral

Steven P. Meyers



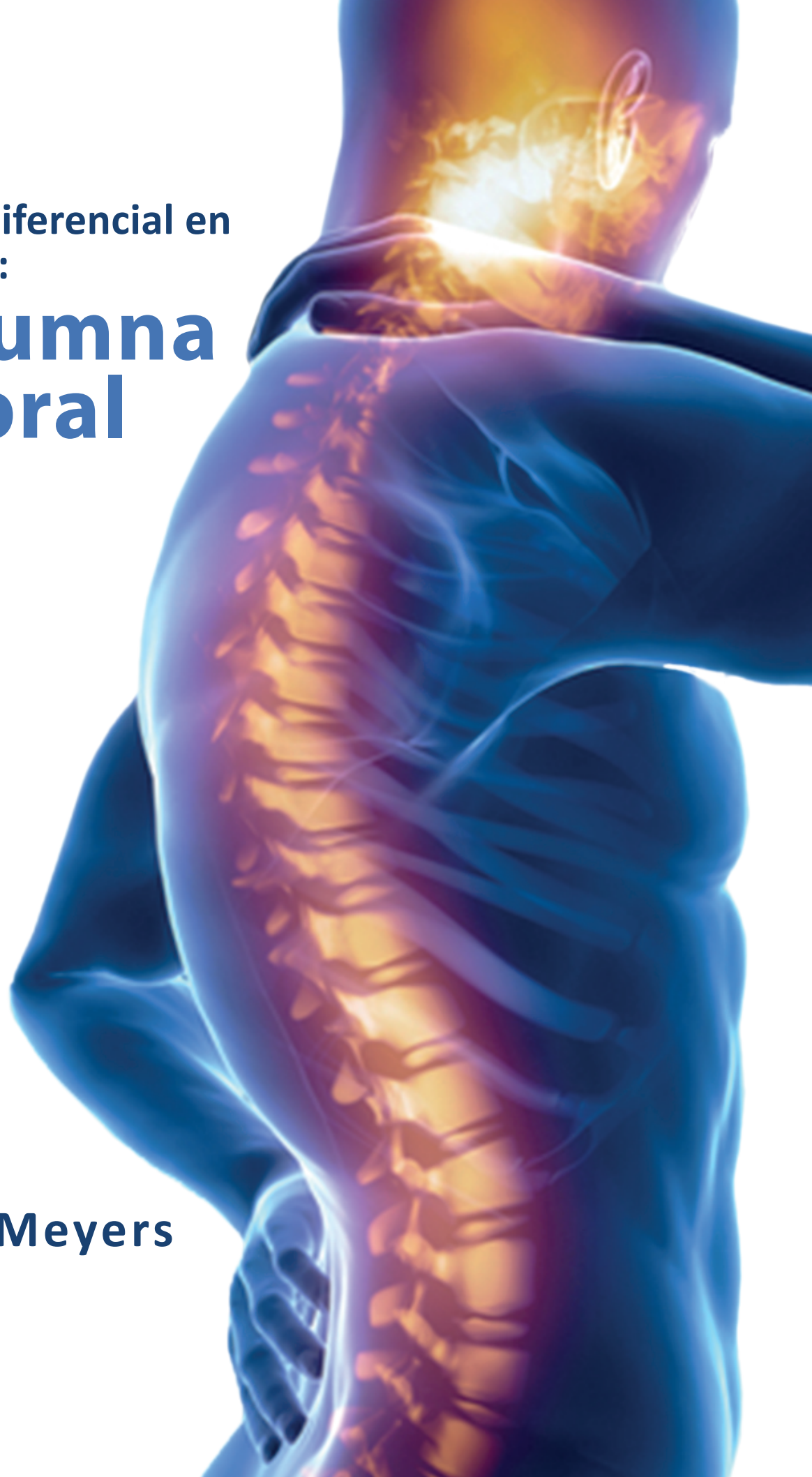

Diagnóstico diferencial en neuroimagen

La columna vertebral

Steven P. Meyers, MD, PhD, FACR

Profesor de Radiología/Ciencias de la Imagen, Neurocirugía y Otorrinolaringología

Director, Programa de Residencia de Radiología

Escuela de Medicina y Odontología de la Universidad de Rochester

Rochester, Nueva York



643 Ilustraciones

Contenido

Prefacio	IX
Agradecimientos	X
Abreviaturas	XI
Introducción	2
Tabla 1.1 Anomalías congénitas y del desarrollo de la médula espinal o las vértebras	13
Tabla 1.2 Anomalías que involucran la unión craneovertebral	37
Tabla 1.3 Lesiones intramedulares intradurales (lesiones de la médula espinal)	60
Tabla 1.4 Lesiones dures e intradurales extramedulares	88
Tabla 1.5 Lesiones extradurales	115
Tabla 1.6 Lesiones óseas solitarias que involucran la columna vertebral	143
Tabla 1.7 Lesiones multifocales y/o anomalías de señal mal definidas que involucran la columna vertebral	170
Tabla 1.8 Lesiones traumáticas que involucran la columna vertebral	204
Tabla 1.9 Lesiones que involucran al sacro	224
Referencias	255
Índice	269



La Columna

Introducción	2
Tabla 1.1 Anomalías congénitas y del desarrollo de la médula espinal o las vértebras	13
Tabla 1.2 Anomalías que involucran la unión craneovertebral.....	37
Tabla 1.3 Lesiones intramedulares intradurales (lesiones de la médula espinal).....	60
Tabla 1.4 Lesiones dures e intradurales extramedulares	88
Tabla 1.5 Lesiones extradurales	115
Tabla 1.6 Lesiones óseas solitarias que involucran la columna vertebral	143
Tabla 1.7 Lesiones multifocales y/o anomalías de señal mal definidas que involucran la columna vertebral.....	170
Tabla 1.8 Lesiones traumáticas que involucran la columna vertebral.....	204
Tabla 1.9 Lesiones que involucran al sacro	224
Referencias	255